

L'Evoluzione dell'Implantologia: Bilateral Sinus Solution™ Dimentica innesti, rialzi e zigomatici. Grazie al nostro approccio, sfruttiamo l'osso corticale D1 – durissimo e residuo, quello che resta dopo il riassorbimento e che non si riassorbe mai – per risolvere il tuo caso in sole 2 ore.

Perché Abbiamo Superato le Tecniche Tradizionali?

Il motivo per cui le vecchie metodiche appartengono al passato è semplice: si ostinano a cercare l'osso alveolare ormai dissolto, costringendo i pazienti a calvari di interventi invasivi, lunghi mesi di attesa e soluzioni parziali.

Con la **Bilateral Sinus Solution™** cambiamo radicalmente paradigma:

- **Zero Interventi Demolitivi:** Niente grandi rialzi del seno mascellare, niente innesti di osso autologo e niente impianti pterigo-zigomatici.
- **Ancoraggio su Osso D1:** Sfruttiamo l'osso basale e corticale profondo, il più duro e resistente in assoluto.
- **Masticazione Completa e non Parziale:** Riattiviamo immediatamente tutti i molari posteriori, garantendo una funzione masticatoria corretta, potente e perfettamente bilanciata su tutto l'arco.

Lo so, a volte sembra fantascientifica la realtà di ciò che vi racconto. Ma proprio per questo sono solito portare prove concrete: perché un'informazione senza il supporto dei fatti resta solo un'informazione, ma con le prove tangibili diviene una **verità notoria**.

Nel percorso di ogni medico arriva un momento in cui le tecniche tradizionali non bastano più. Quando innesti, rialzi del seno e impianti zigomatici diventano procedure troppo invasive, lente o imprevedibili, nasce la necessità di cercare soluzioni più sicure e più adatte ai bisogni reali dei pazienti.

Da questa esigenza è iniziato il nostro cammino: **oltre 30 anni di studio indipendente**, migliaia di dissezioni anatomiche e un'analisi approfondita delle strutture craniche. Un lavoro che ha portato alla creazione di una metodica completamente nuova: **la Tecnica**

Basale-Corticale Avanzata.

I limiti dell'implantologia tradizionale

La Storia del Paziente Massimo: Dalla Grave Atrofia al Sorriso Perfetto

Il paziente Massimo è arrivato da noi con una grave atrofia posteriore del mascellare superiore, deciso a non sottoporsi ad innesti, rialzi o impianti zigomatici. Ha chiamato direttamente il **388 7527525** e ha parlato con **Nicola Lettera**, spiegandogli la sua condizione e cosa avrebbe desiderato ottenere, se ce ne fosse stata la possibilità.

La risposta è stata chiara e trasparente: *“Vieni a fare una visita nel nostro centro, poi ti dico tutto”*.

E così è stato. Dopo la visita, di fronte a ciò che gli è stato prospettato, Massimo ha deciso subito di affidarsi a noi. E oggi può dirlo con assoluta certezza: ciò che gli è stato promesso si è realizzato in pieno, ed è un risultato che tutti potete vedere davanti ai vostri occhi.

Lo so, a volte sembra fantascientifica la realtà di ciò che vi racconto. Ma proprio per questo sono solito portare prove concrete: perché un'informazione senza il supporto dei fatti resta solo un'informazione, ma con le prove tangibili diviene una **verità notoria**

Il Risultato Definitivo: 4 Mesi per la Mandibola, 6 Mesi per la Mascella Superiore

Dopo 4 mesi per la mandibola inferiore e 6 mesi di osteointegrazione per la mascella superiore, ecco a voi il definitivo. Il risultato che state valutando davanti ai vostri occhi è quello di un paziente che è giunto alla nostra osservazione in condizioni di grave atrofia, senza molari completi posteriori e con già fissati in un altro studio **due grandi rialzi dei seni mascellari**.

Affidandosi a noi, ha evitato tutto quel calvario e ha ottenuto questo risultato straordinario: **tutti i molari completi per una masticazione totalmente corretta, naturale e senza**

finta gengiva.

Lo so, a volte sembra fantascientifica la realtà di ciò che vi racconto. Ma proprio per questo sono solito portare prove concrete: perché un'informazione senza il supporto dei fatti resta solo un'informazione, ma con le prove tangibili diviene una **verità notoria**.

Quando manca l'osso posteriore del mascellare superiore, l'odontoiatria classica propone tre soluzioni:

- **Innesti di osso autologo**
- **Grandi rialzi del seno mascellare**
- **Impianti zigomatici (4 impianti complessi)**

Sono interventi invasivi, con tempi di guarigione lunghi e risultati non sempre stabili. Molti pazienti vengono dichiarati "non riabilitabili" e destinati alla dentiera a vita.

La nostra soluzione: l'Ancoraggio Strategico Corticale

La nostra tecnica si basa su un principio diverso: **sfruttare l'osso residuo corticale profondo**, una risorsa anatomica strategica che la chirurgia tradizionale non utilizza.

Anche nei casi di grave atrofia esistono zone in cui l'osso mantiene una densità eccezionale. Sono queste zone che diventano i pilastri della nostra metodica.

Zona Pterigo-Palatina (Sedi 18 e 28)

Pochi millimetri oltre i seni mascellari, dove un tempo risiedevano i denti del giudizio, si trova una porzione di osso **D1**, il più duro e resistente del corpo umano.



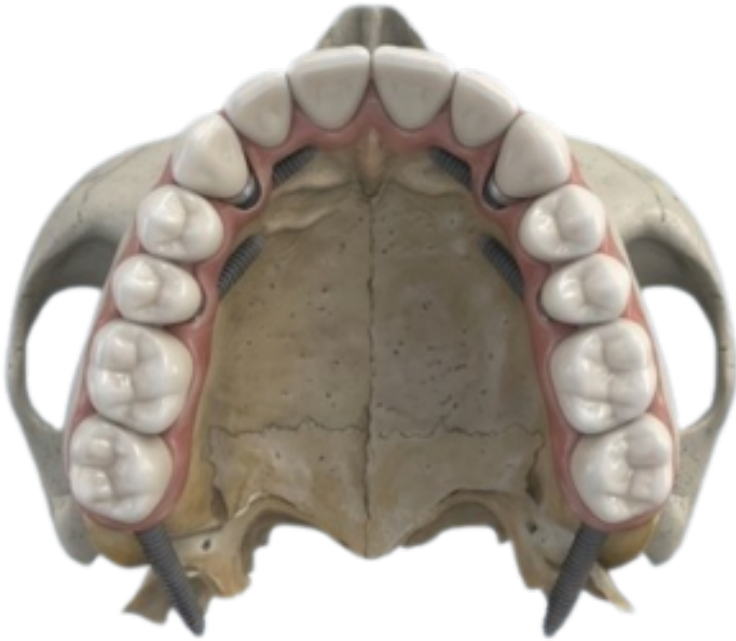

Se sei un paziente senza osso di Bergamo possiamo evitarti innesti rialzi e zigomatici in 2 ore

In questa zona inseriamo:

- impianti da **4,5 mm di diametro**
- lunghezze **19/21 mm**

Gli impianti attraversano l'osso pterigoideo e si avvitano nelle **lame corticali dello sfenoide**, raggiungendo un torque di **oltre 150 Ncm**.

Risultato: **due pilastri indistruttibili**, capaci di sostenere per tutta la vita una masticazione potente e completa.

Zona Fosse Retrocanine (Sedi 15 e 25)

Accanto ai seni mascellari, verso le fosse retrocanine, sfruttiamo un'altra area di osso denso e resistente. Qui inseriamo impianti da **19 mm**, in direzione trasversale, che si ancorano in profondità in un osso estremamente forte.



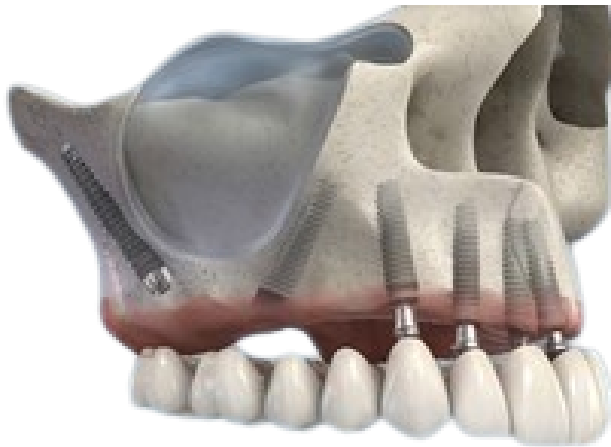

Zona Pre-Maxilla / Sub-Nasale

In base all'osso residuo disponibile, inseriamo **da 2 a 6 impianti anteriori**, completando la struttura portante.



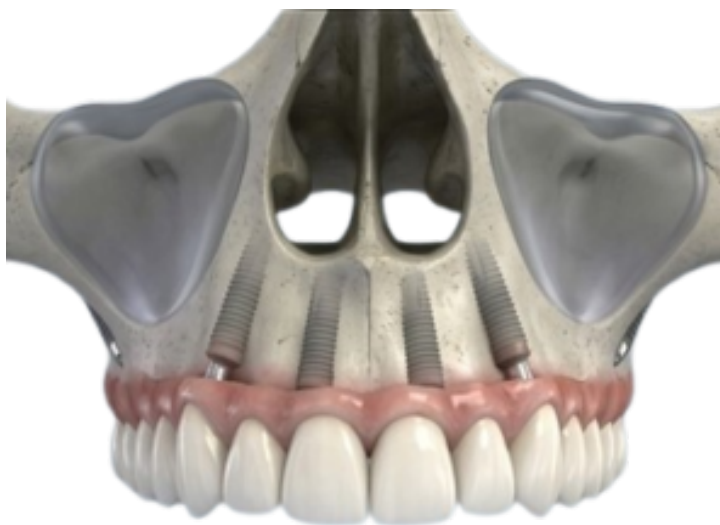

Il risultato biomeccanico

Grazie a questo approccio, anche un paziente atrofico senza osso può ricevere:

- **4 impianti posteriori basali**
- **2-6 impianti anteriori**

Tutti ancorati in zone corticali durissime, indipendenti dall'atrofia superficiale.

I vantaggi straordinari per il paziente

Intervento in sole 2 ore

Risolviamo casi complessi in un unico appuntamento, senza innesti, senza rialzi, senza zigomatici.

Denti fissi immediati senza finta gengiva

Nell'**80% dei casi (8 su 10)** il paziente esce dallo studio con una protesi fissa circolare in **ceramica naturale**, senza finta gengiva.

14 denti completi e masticazione posteriore reale

Le tecniche tradizionali, non potendo contare su impianti posteriori stabili, costringono a masticare sui denti anteriori → sovraccarico → cedimenti → rifare tutto.

La nostra tecnica restituisce **tutti i molari posteriori completi**, come natura vuole.

Igiene perfetta e zero perimplantiti

La protesi circolare **senza finta gengiva** permette una pulizia naturale. Il cibo non si insinua, non si stratifica, non crea infiammazioni.

Risultato: **rischio di perimplantite azzerato**.

Materiali definitivi per la vita

Usiamo **ceramica integrale**, un materiale nobile che non si consuma e non cambia colore.

Le protesi tipo Toronto Bridge in composito invece:

- ingialliscono

- si consumano
- vanno sostituite ogni 5 anni

La nostra soluzione è progettata per durare nel tempo senza alterazioni.

In sintesi

La nostra tecnica chirurgica:

- evita innesti
- evita rialzi
- evita zigomatici
- sfrutta osso basale che non si riassorbe
- garantisce stabilità immediata
- restituisce tutti i molari posteriori
- permette 14 denti naturali senza finta gengiva
- riabilita in circa 2 ore

È la soluzione definitiva per i casi complessi.

📄 Guided Links

- [tecnica_basale](#)
- [tecnica_pterigoidea](#)
- [tecnica basale griglia sottoperiosteale](#)
- [protocollo_collegiale](#)
- [riabilitazione_2_ore](#)



Vuoi scoprire se la Bilateral Sinus Solution™ è adatta al tuo caso?

Affidati a un percorso tutelativo, senza sorprese e senza errori. Ottieni una consulenza dedicata per valutare i tuoi impianti fissi con tutti i molari, senza finta gengiva, innesti o zigomatici.

  **Contatta Nicola Lettera su WhatsApp**